



Nome.....: NUTELA 175461
Proprietario: 29395-EVAGELINO
Espécie.....: Canina de 1 a 8 anos
Veterinário.: YURI N. SOUZA-CRMV-3707-DF
Entrada.....: 09/12/2025 11:19
Destino.....: LABORATORIO

Requisição..42789
Sexo.....
Raça.....: NÃO INFORMADA
Idade.....5 Ano(s)
Convênio....90-SOCIEDADE PAULISTA DE MEDICINA VETERINÁRIA
Impresso...11/12/2025 12:23
Pág.: 1/2

CREATININA

Material: Soro Coletado em: 09/12/2025 11:29 Método: Ensaio Cinético Colorimétrico

RESULTADO.....: 5,24 mg/dL
OBSERVAÇÃO.....: Análise repetida e resultado confirmado.

Valores de Referência
0,5 a 1,5 mg/dL



ALT - ALANINA AMINOTRANSFERASE

Material: Soro Coletado em: 09/12/2025 11:30 Método: Ensaio Cinético Ultravioleta

RESULTADO.....: 26,80 U/L

Valores de Referência
21 a 73 U/L




Dra. Gabriela de Oliveira Fernandes
Médica Veterinária
CRMV-DF 4634

Nome.....: NUTELA 175461
Proprietario: 29395-EVAGELINO
Espécie.....: Canina de 1 a 8 anos
Veterinário.: YURI N. SOUZA-CRMV-3707-DF
Entrada.....: 09/12/2025 11:19
Destino.....: LABORATORIO

Requisição..42789
Sexo.....
Raça.....: NÃO INFORMADA
Idade.....5 Ano(s)
Convênio...90-SOCIEDADE PAULISTA DE MEDICINA VETERINÁRIA
Impresso...11/12/2025 12:23
Pág.: 2/2

HEMOGRAMA COMPLETO

Material: Sangue com EDTA Coletado em: 09/12/2025 11:29 Método: Automatizado com contagem diferencial

Valores de Referência

Regua Referencial

ERITROGRAMA

Hemácias.....:	3,19 / μ L	5,5 a 8,5 x 10 ⁶
Hemoglobina.....:	9,6 g/dL	12 a 18 g/dL
Hematócrito.....:	30 %	37 a 55 %
V.G.M.....:	94,04 fL	60 a 77 fL
C.H.G.M.....:	32,00 g/dL	30 a 36 g/dL



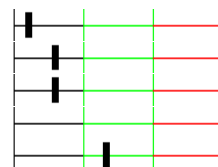

LEUCOGRAMA

Leucócitos.....:	7.500 / μ L	6.000 a 17.000/ μ L
Metamielócitos.....:	0 %	0 / μ L
Bastonetes.....:	0 %	0 a 3 %
Segmentados.....:	66 %	60 a 77 %
Linfócitos.....:	22 %	12 a 30 %
Eosinófilos.....:	5 %	2 a 10 %
Monócitos.....:	7 %	3 a 10 %
Basófilos.....:	0 %	0 a 0 %



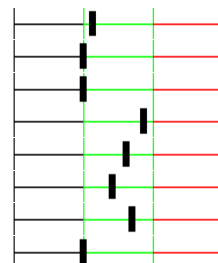

P.P.T.....:	7,5 g/dL	5,5 a 8,0 g/dL
Plaquetas.....:	248.000 / μ L	200.000 a 500.000 / μ L



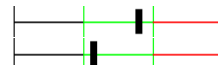

ANÁLISE MORFOLÓGICA.....:Não foram encontradas alterações eritrocitárias e leucocitárias.
Concentração plaquetária estimada em lente de maior aumento.
Presença de agregado plaquetário (+).

ASPECTO FÍSICO DA AMOSTRA: Nada digno de nota.


Dra. Gabriela de Oliveira Fernandes
Médica Veterinária
CRMV-DF 4634